

内镜检查报告单

姓名: [REDACTED] 性别: 男 年龄: 41岁 影像号: [REDACTED]

科别: [REDACTED] 住院号: [REDACTED] 床号: [REDACTED] 检查镜型:

检查项目: 支气管镜检查



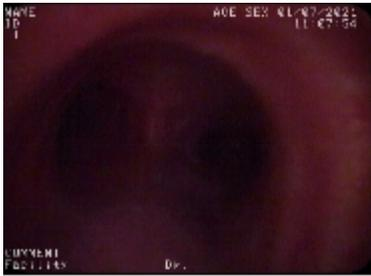

ì ù í %41



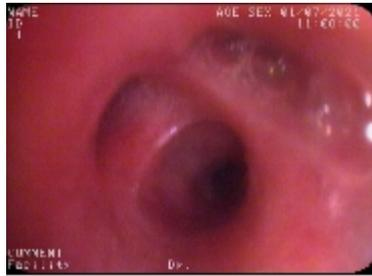

ì ù í %42



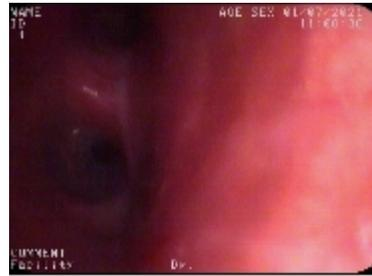

ì ù í %43



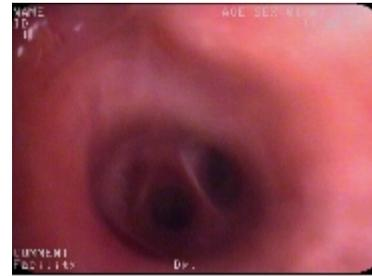

ì ù í %44



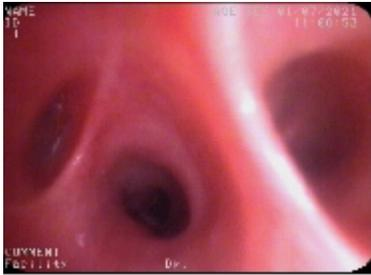

ì ù í %47



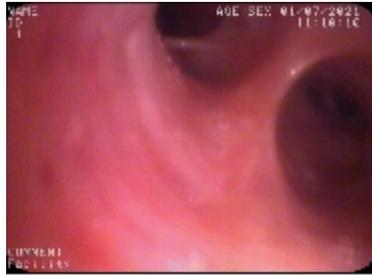

ì ù í %424



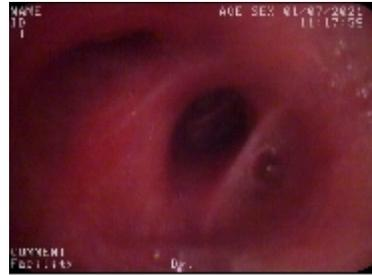

ì ù í %426



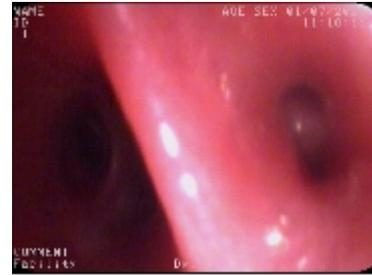

ì ù í %430



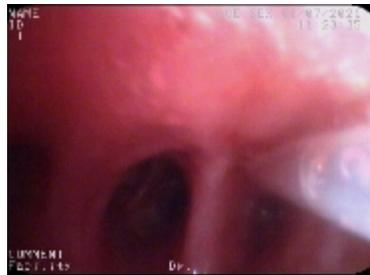

ì ù í %431

内镜所见:

参照肺部CT定位, 气管通畅, 隆突锐利, 右肺下叶支气管背段开口见少量白粘液液样分泌物, 管腔通畅, 未见明显新生物形成。余右肺上叶及中叶, 左肺各叶亚段支气管管腔均通畅未见明显新生物形成。

右肺下叶支气管背段, 局部2%利多卡因2毫升麻醉, 注射灌洗液生理盐水60毫升, 静置3-5分钟, 负压吸引, 留取10毫升灌洗液, 送检行病原学检测。右肺下叶自气管背段行TBLB活检。

电子支气管镜镜下相关实验室检查

- 1: 右肺下叶支气管背段, 保护性毛刷刷检查脱落癌细胞
- 2: 右肺下叶支气管背段, 保护性毛刷刷革兰氏染色查细菌
- 3: 右肺下叶支气管背段, 保护性毛刷刷检抗酸染色查结核杆菌
- 4: 右肺下叶支气管背段, 保护性毛刷刷检细菌培养+药敏实验
- 5: 右肺下叶支气管背段, 灌洗液NGS检测

报告医师: [REDACTED]

报告日期: [REDACTED]

- 1、此报告仅供临床医生诊断参考。
- 2、门诊患者进行活检者, 请于五个工作日后, 下午16:00到内镜室预约登记处取病理报告单; 住院患者进行活检者, 病理报告单由病理科送至病区。



江西省九江市第一人民医院

内镜检查报告单

内镜诊断： 6：右肺下叶支气管背段，病理切片活检。
右肺下叶支气管背段炎症。

活检部位：

建 议： 右肺下叶支气管背段

HP检验：

术后2小时内禁饮禁食。

报告医师： [REDACTED]

报告日期： [REDACTED]

-
- 1、此报告仅供临床医生诊断参考。
 - 2、门诊患者进行活检者，请于五个工作日后，下午16:00到内镜室预约登记处取病理报告单；住院患者进行活检者，病理报告单由病理科送至病区。